Informe de ECG

ID de paciente:2026061509455700001	HR	: 67	bpm	Resultado del diagnóstico : Ritmo sinusal Desviación del eje izquierdo marcada ECG límite
Nombre:Bella Isabel Espinoza Ramos	Pd	: 110	ms	
Género:Femenino 78Años	PR	: 154	ms	
Presión arterial:134/53mmHg	QRS	: 94	ms	
Técnico:	QT/QTc	: 380 / 392	ms	
Depto examen:	P/QRS/T	: 66/ -52/ 64	°	
Médico:	RV5/SV1	: 1,016 / 0,521	mV	
Depto solíc.:	RV5+SV1	: 1,537	mV	Informe confirmado por :
N.º de cama:	RV6/SV2	: 0,000 / 0,000	mV	
Raza:Desconocido				



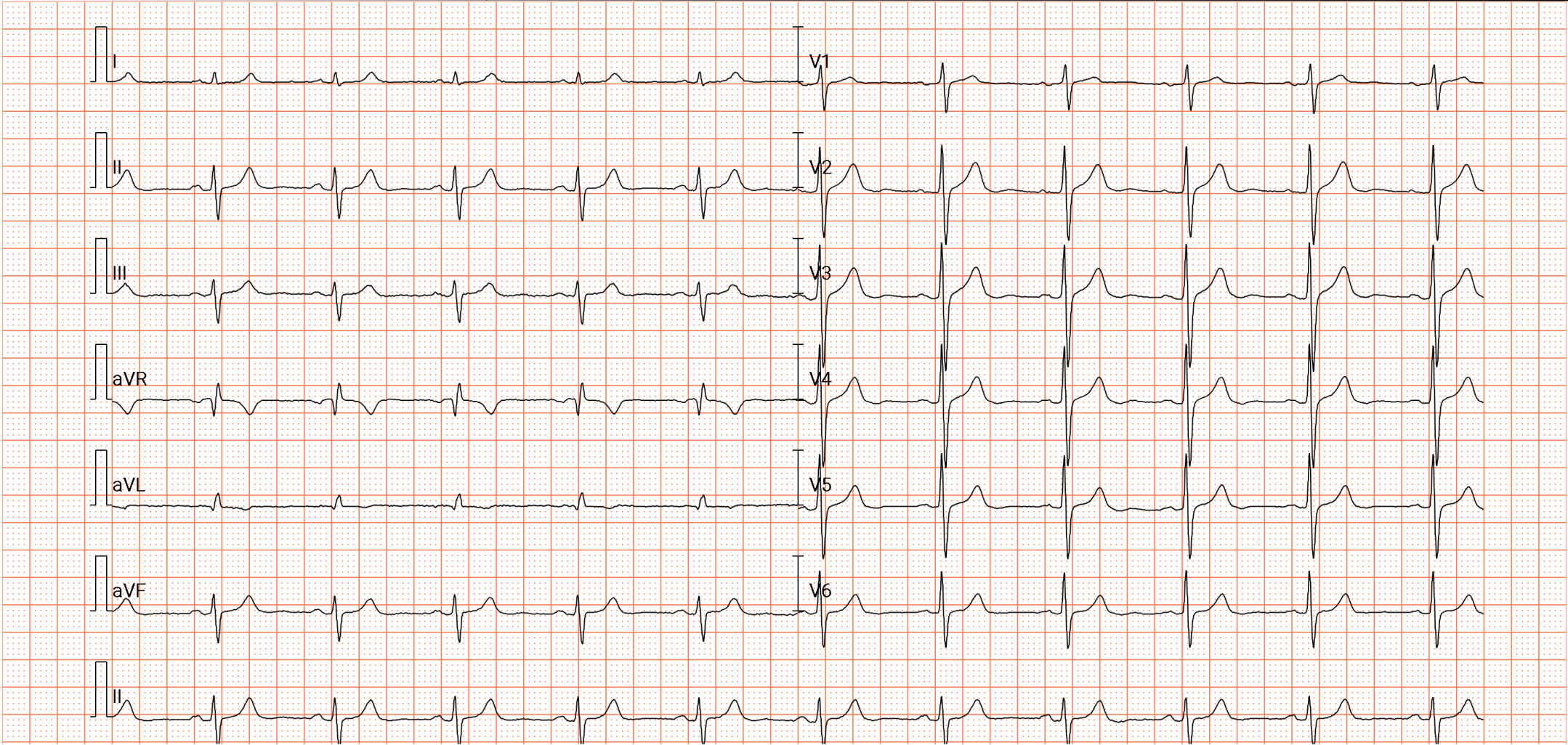

25mm/s 10mm/mV AC self-adaption EMG 25Hz ADS 0.67Hz NeoECG S V1.1.14.0 Glasgow V30.4.0 Examen 2026-06-15 09:52:48

¡Solo para referencia clínica!